محاضرة ٧ : الضفدعة الرقطاء The Maculated Toad

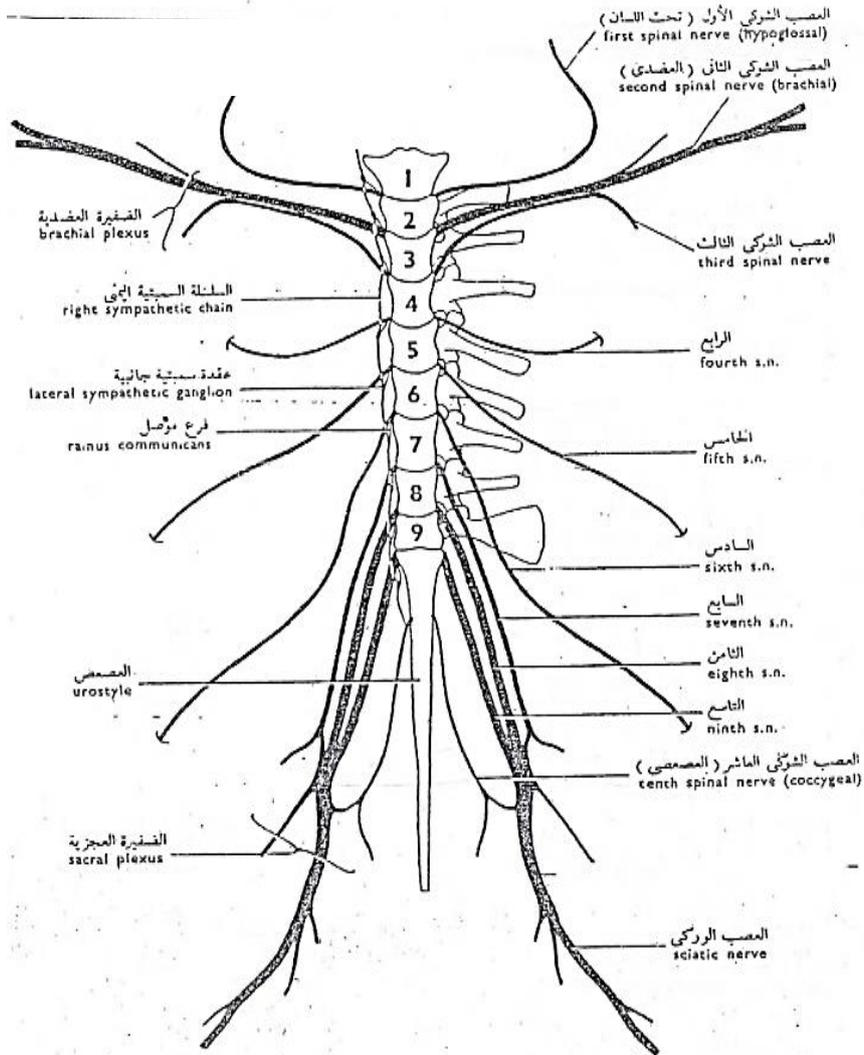

الأعصاب الشوكية والجذع الودي Spinal Nerves and Sympathetic Chain

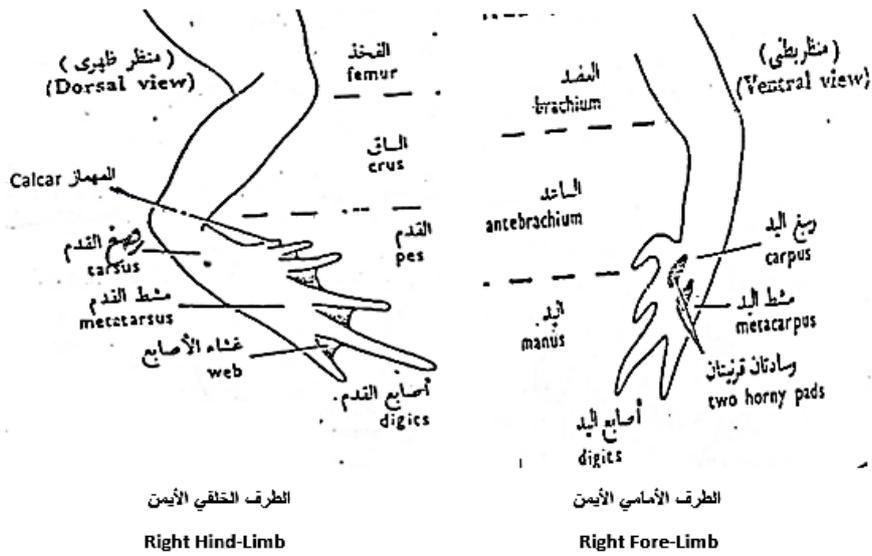

الطرف الخلفي الأيمن
Right Hind-Limb

الطرف الأمامي الأيمن
Right Fore-Limb



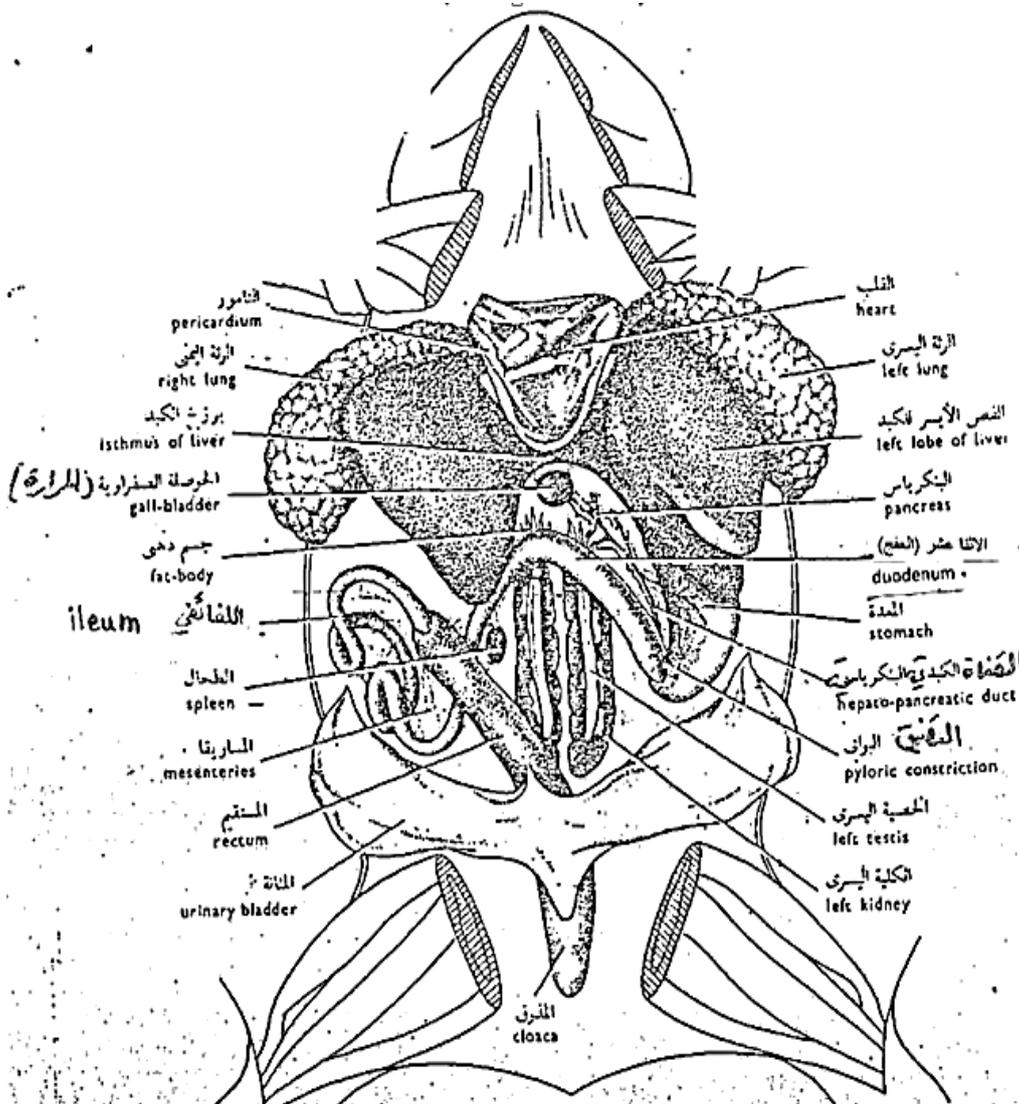

شكل يوضح الأحشاء العامة عند الضفدع General Viscera



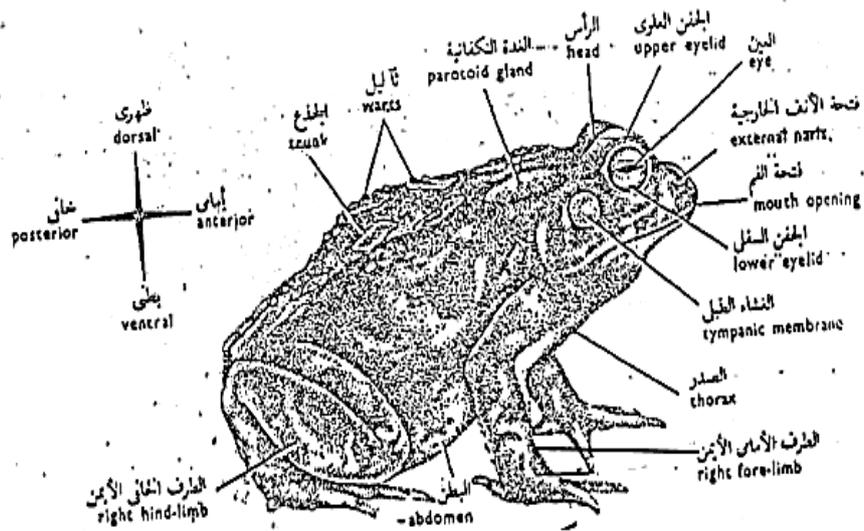

الضفدعة الرقطاء

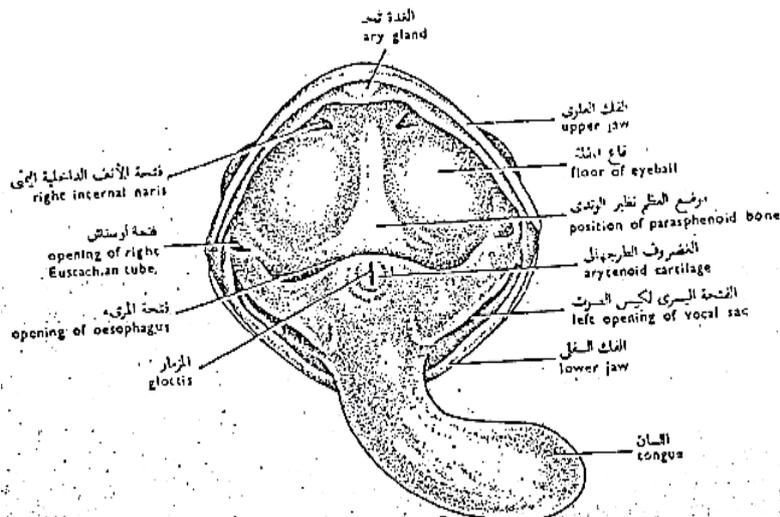

شكل يوضح التجويف الفموي البلعومي مفتوحاً

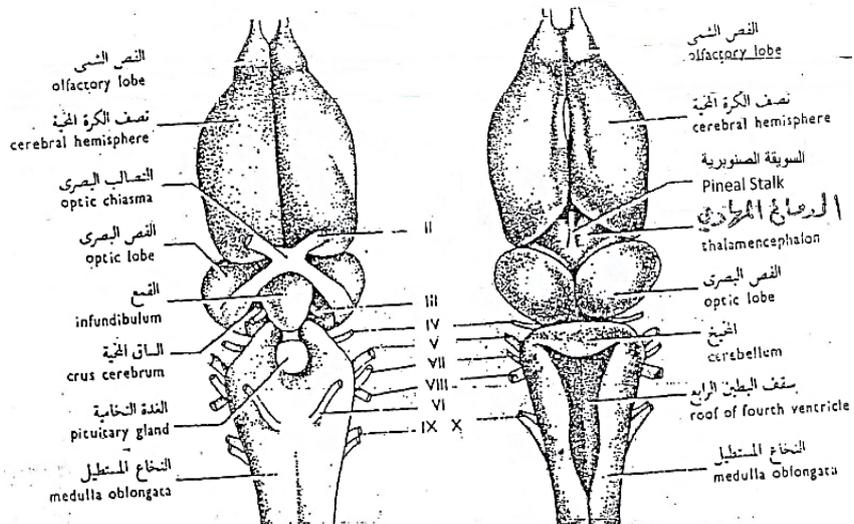

Ventral View منظر بطني

Dorsal View منظر ظهري Brain الدماغ

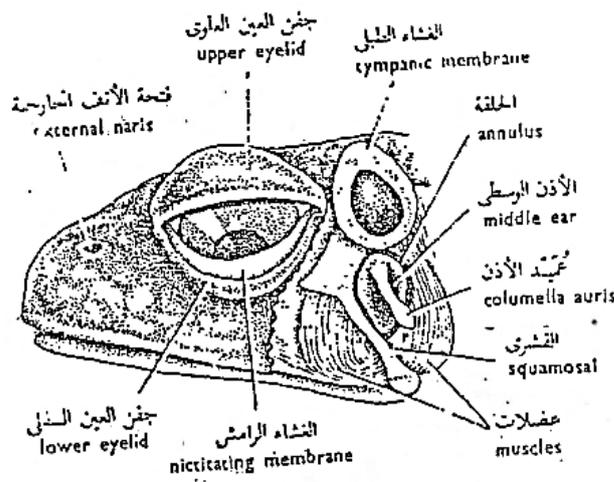

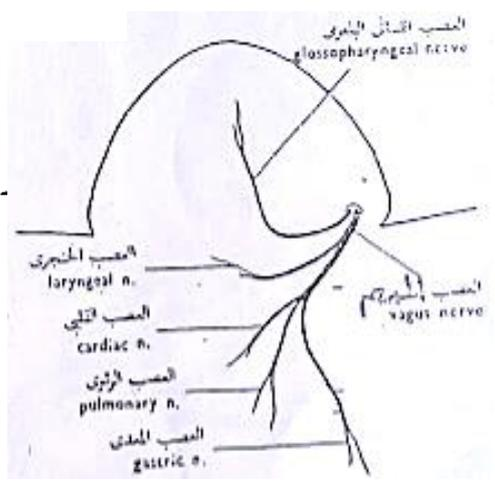

العصبان القحفيان Cranial Nerves التاسع والعاشر منظر جانبي للرأس يوضح تشريحا مبديا للأذن

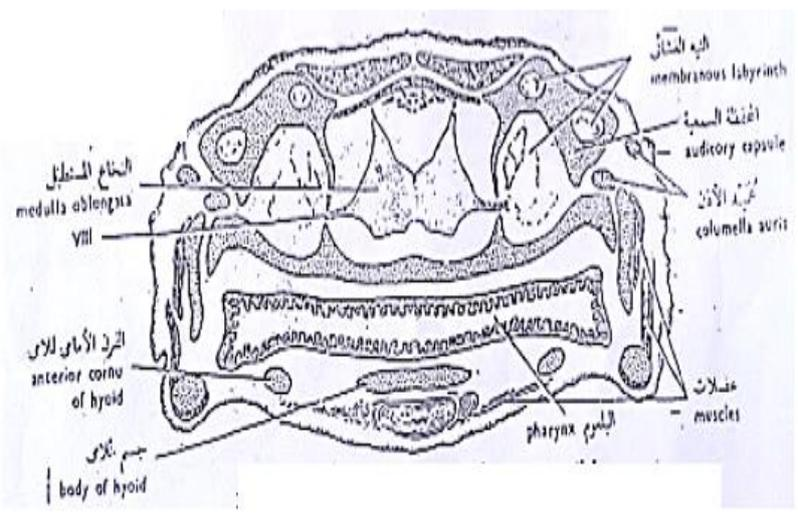

نطاق عرضي من رأس الضفدعة مارا بالمحفظة السعوية

T.S. of the Toad's head passing through the auditory capsule



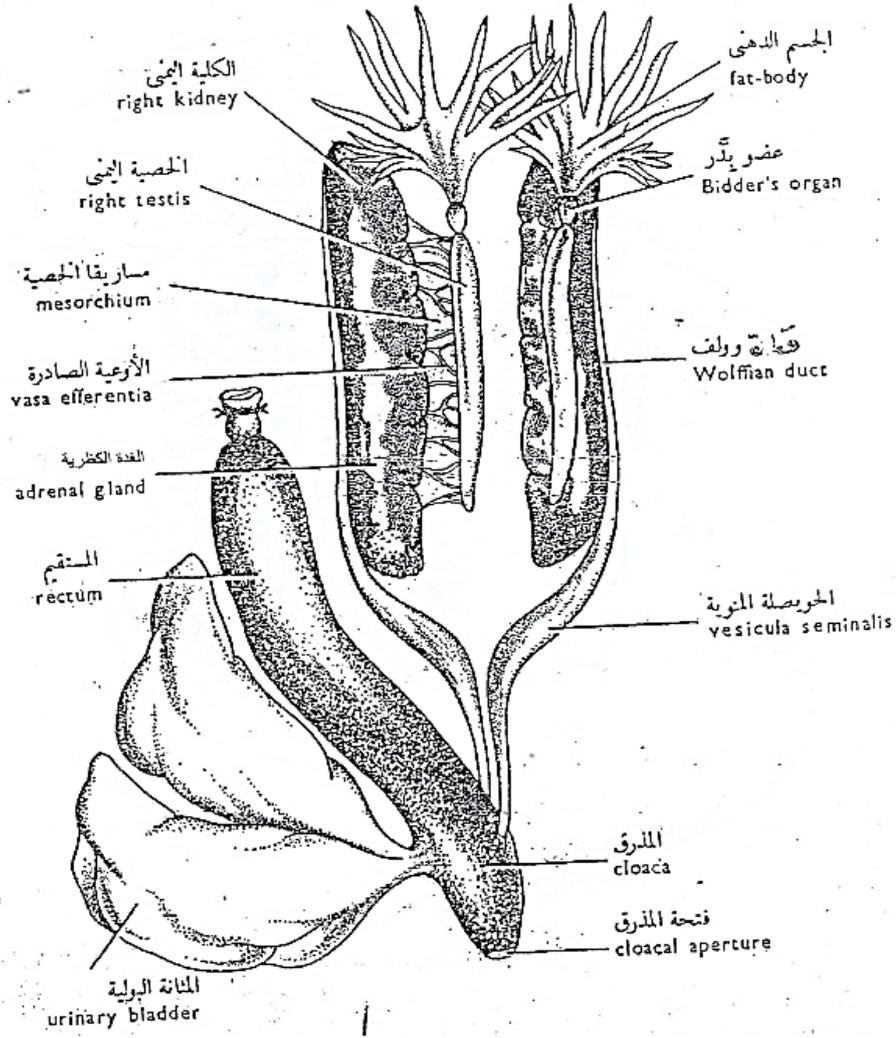

الجهاز البولي التناسلي للذكر

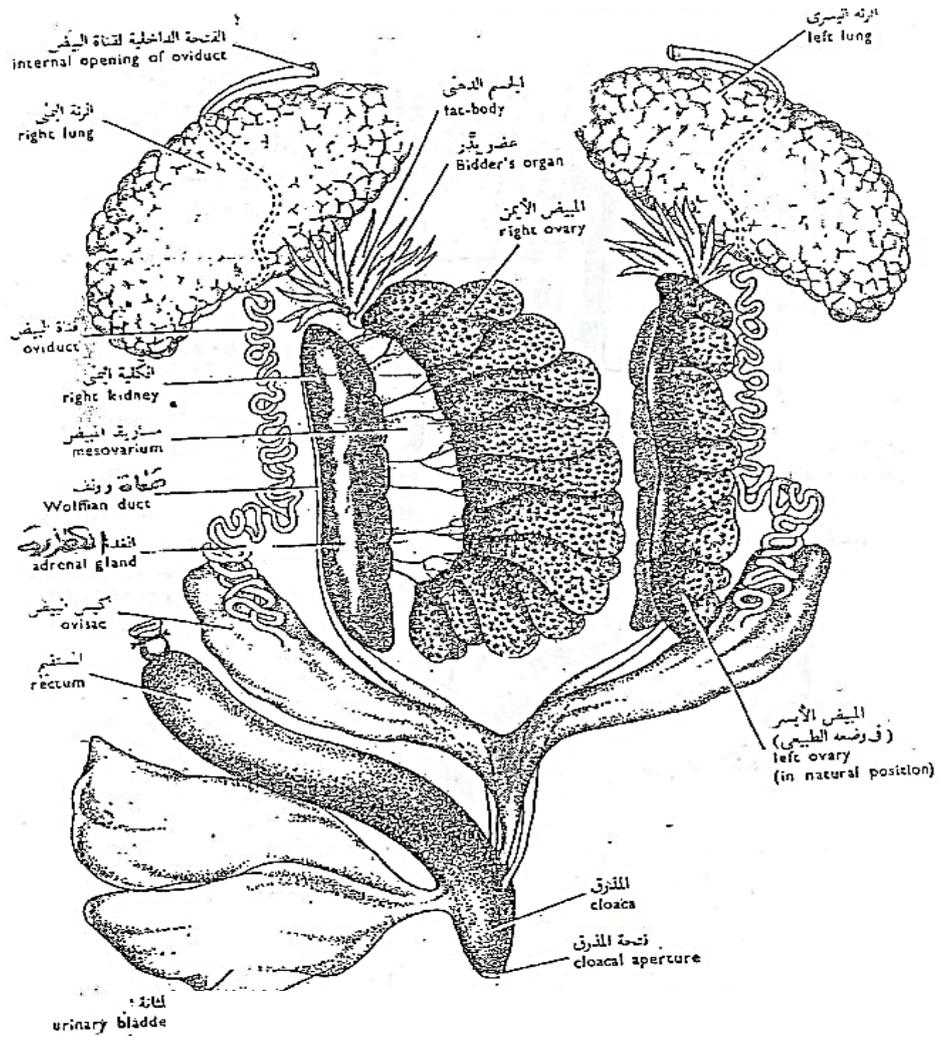

الجهاز البولي التناسلي للأنثى

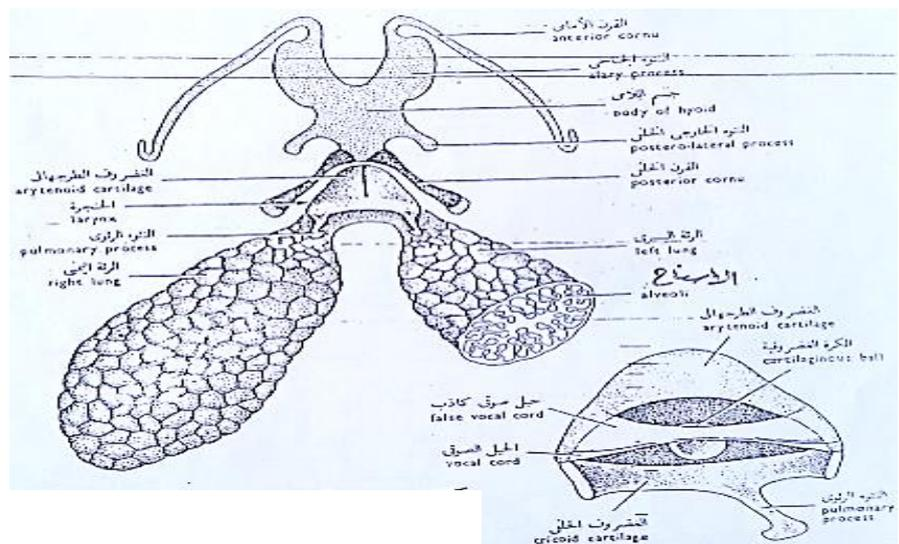

الجهاز التنفسي والجهاز اللامي

النصف الأيسر من الحنجرة



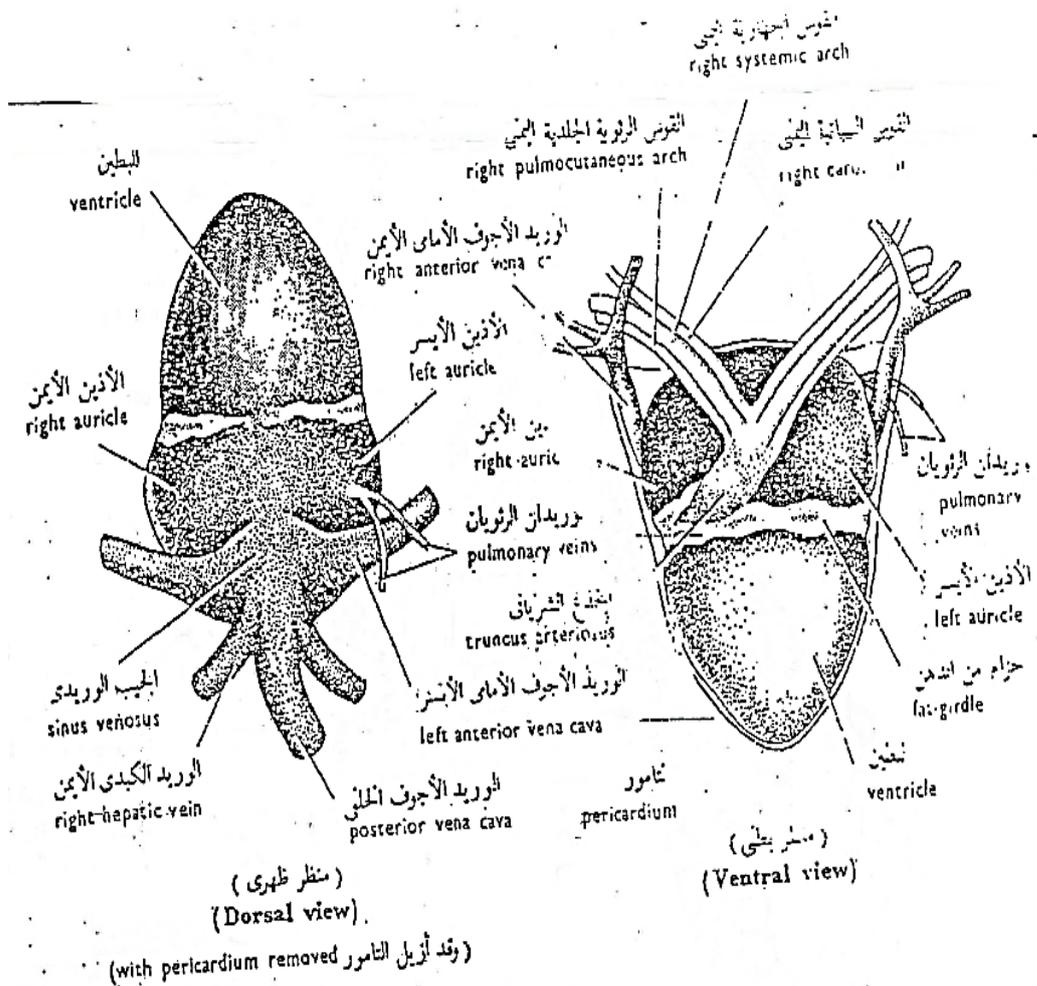

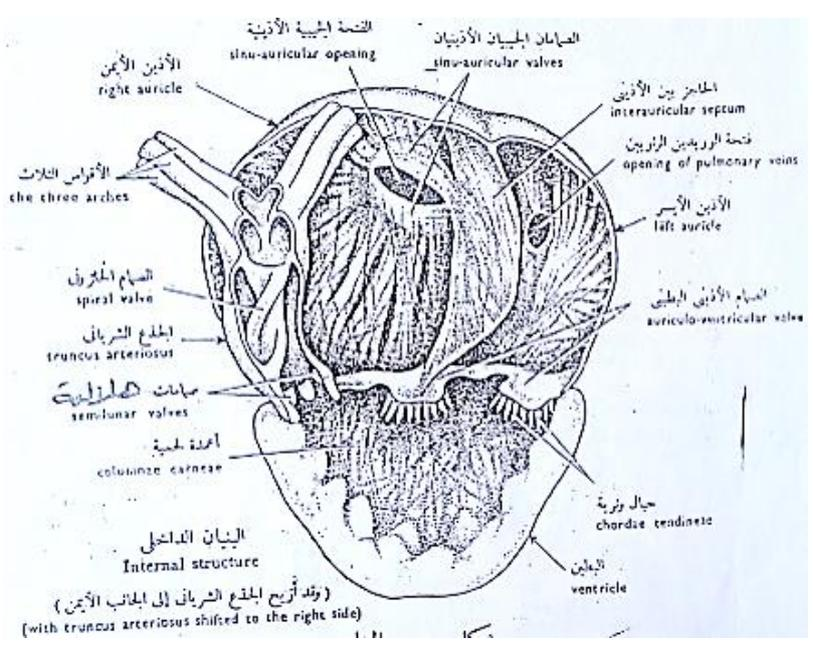

القلب عند الضفدع



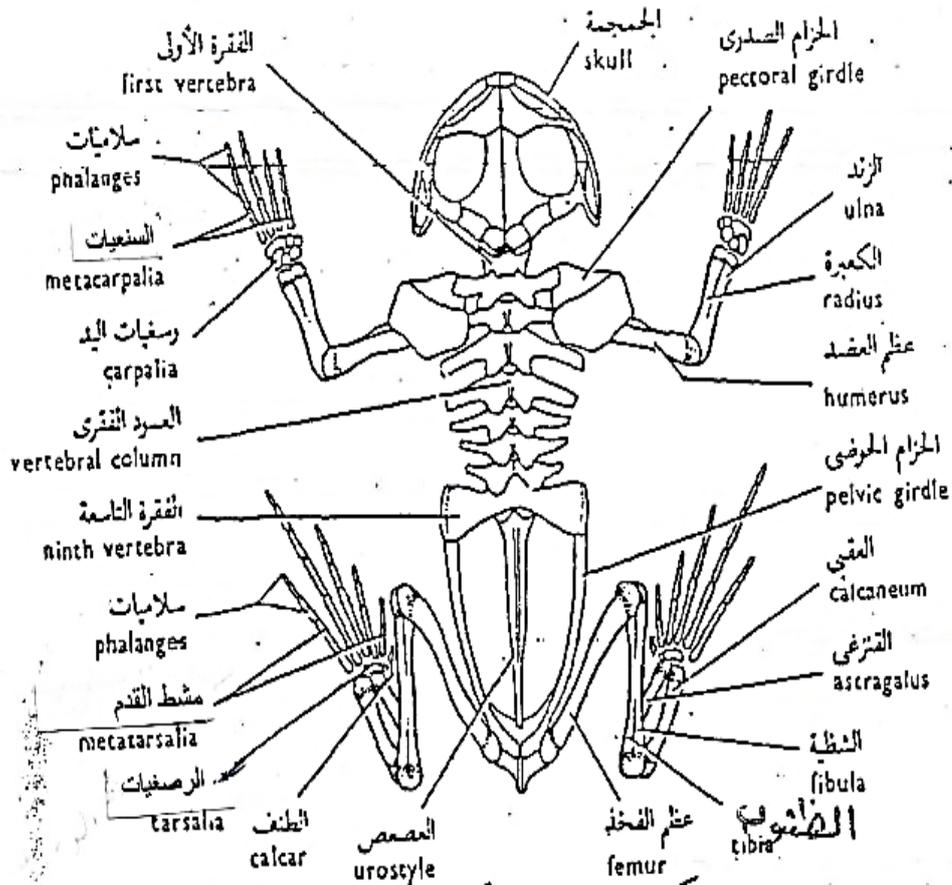

شكل يوضح الهيكل كاملاً Whole Skeleton



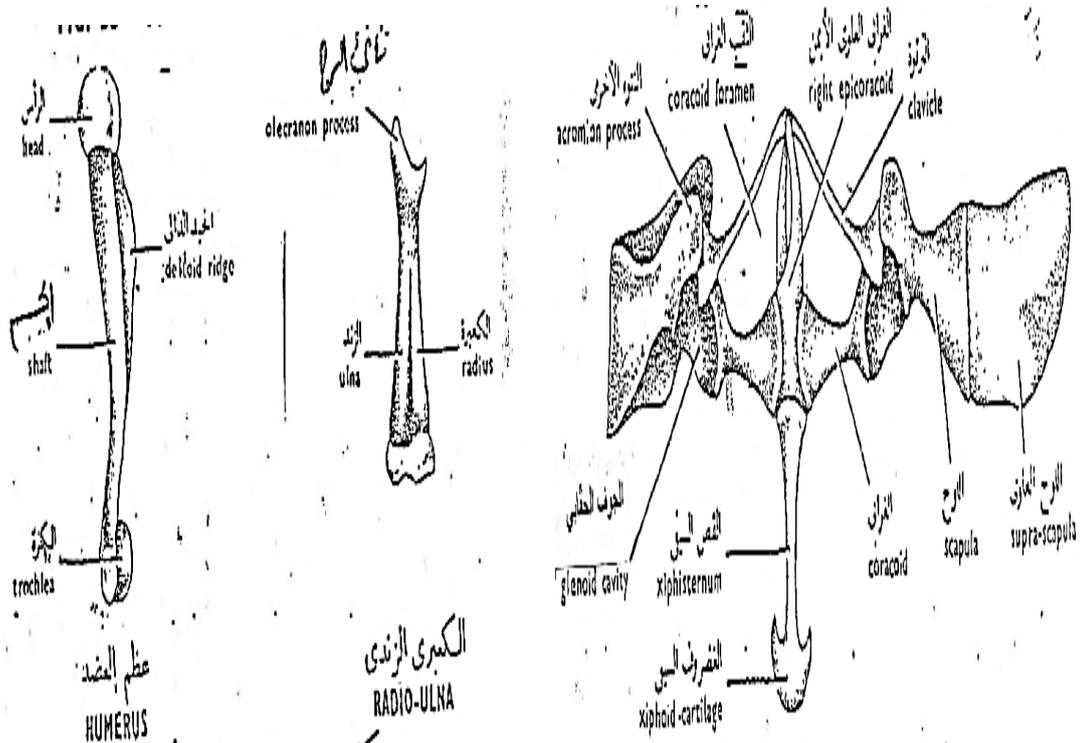

Bones of Fore-Limb عظام الطرف الأمامي

Pectoral Girdle and Sternum والحزام الصدري والقص